2019 病理学 実習試験 再現問題

2020.1.17 実施

1. 腎臓より摘出された組織です。病理診断名を選び、組織所見を簡単に記せ。



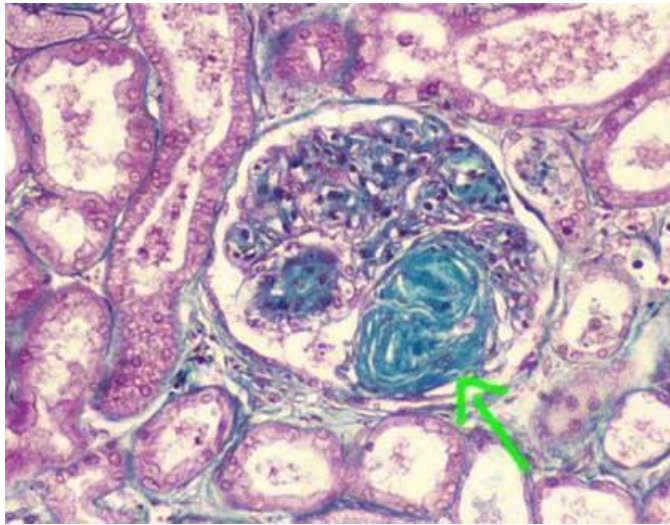

診断名 1：痛風腎 2：糖尿病 3：ループス腎炎 4：パラコート中毒
5：腎アミロイドーシス 6：腎硬化症

組織所見

2. 大脳より取り出された組織です。病理診断名と、組織所見を簡単に記せ。



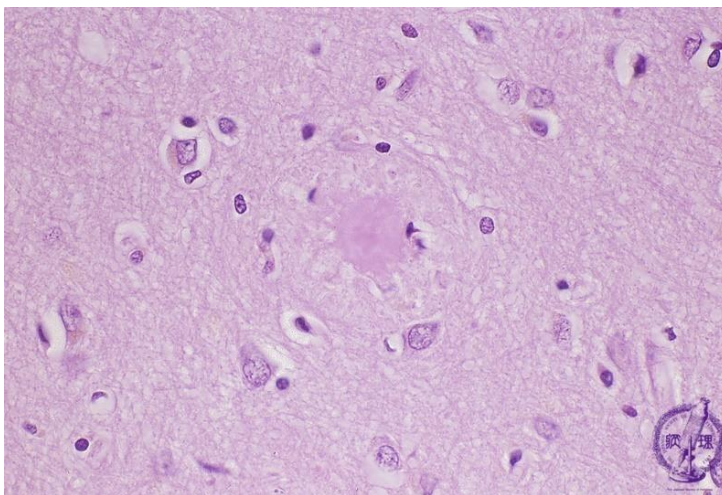

診断名

組織所見

3. 5歳男性。中枢神経障害、肝脾腫が見られる。骨髓生検をしたところこのような組織が見られた。病理診断名を選び、見られる細胞の名前を答えなさい。



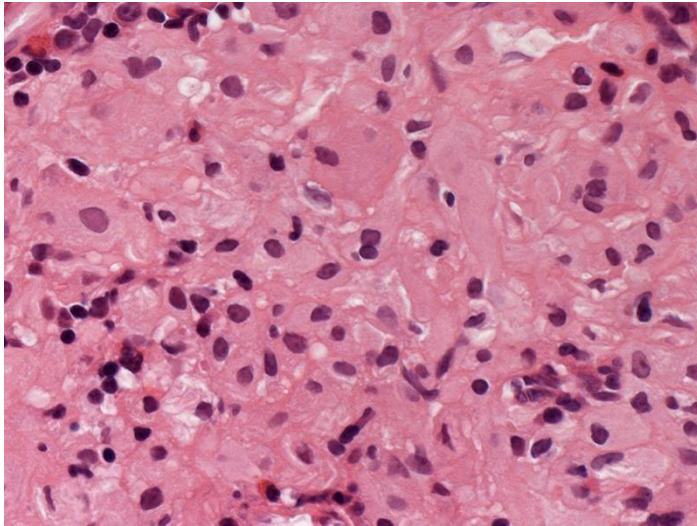

診断名 1：ポンペ病 2：フェニルケトン尿症 3：von Girke 病
4：ゴーシェ病 5：ウィルソン病

細胞名

4. 肺より取り出された組織です。病理診断名を選び、組織所見を簡単に記せ。



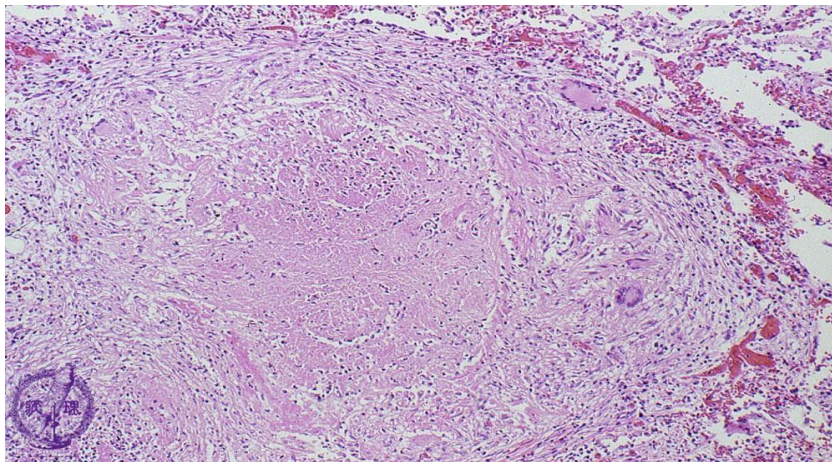

診断名 1：肺結核 2：肺扁平上皮癌 3：肺腺癌 4：気管支肺炎

組織所見

5. 大腸より取り出された組織です。病理診断名を選び、組織所見を簡単に記せ。

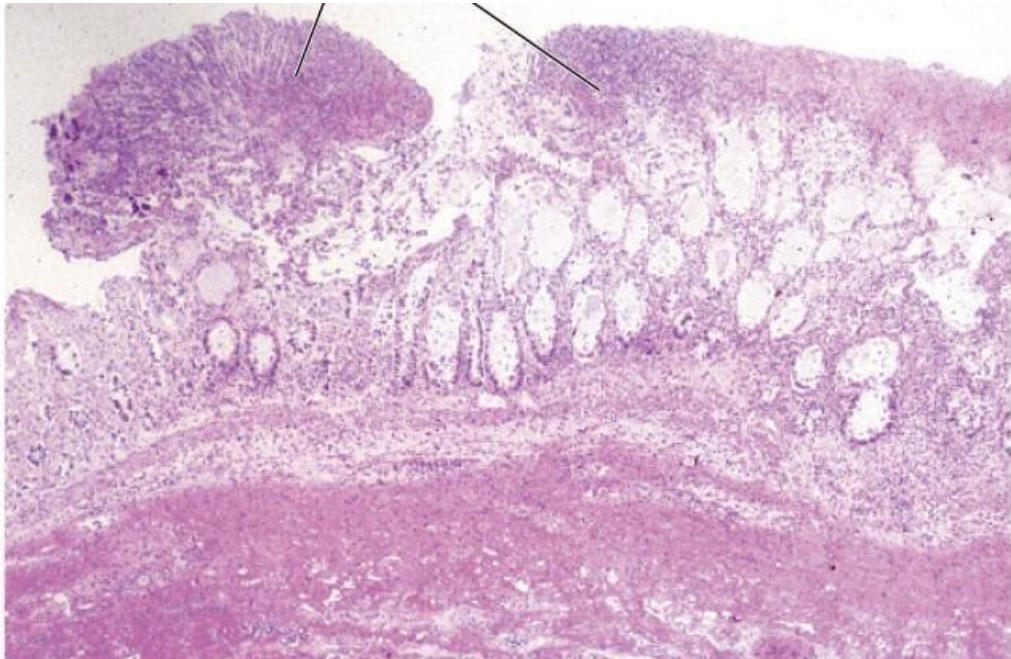

診断名 1：偽膜性腸炎 2：腸結核 3：クローン病 4：家族性大腸腺腫

5：潰瘍性大腸炎

組織所見

6. 肺より取り出された組織です。病理診断名を選び、組織所見を簡単に記せ。

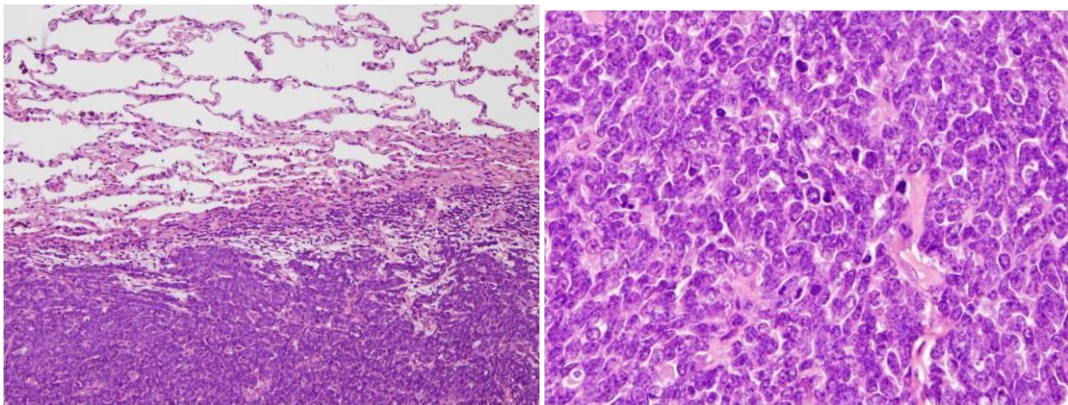

診断名 1：移行上皮癌 2：扁平上皮癌 3：大細胞癌 4：低分化腺癌

5：細気管支肺胞上皮癌 6：小細胞癌

組織所見

7. 肝臓より取り出された組織です。病理診断名を選び、組織所見を簡単に記せ。



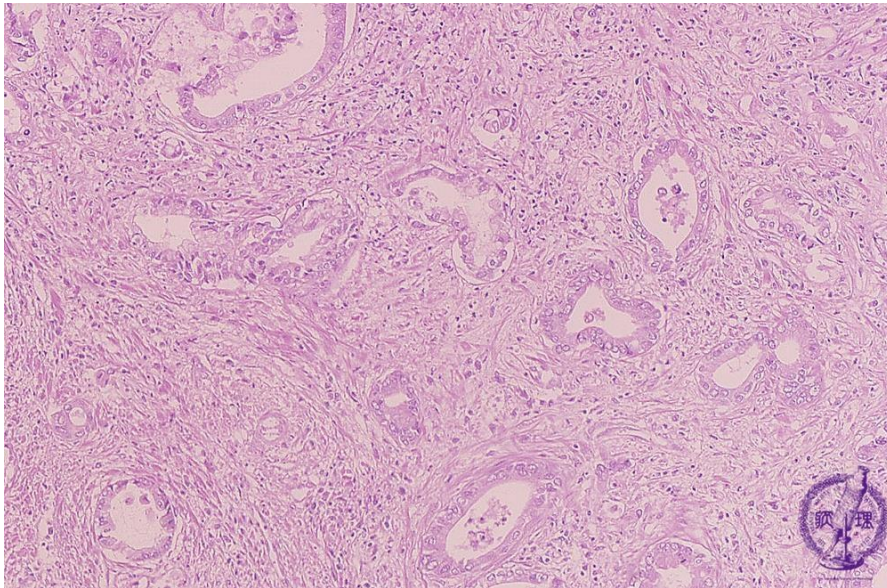

診断名 1 : 胆管がん 2 : 肝細胞がん 3 : 脂肪肝 4 : 脂肪肉腫
5 : アルコール性肝硬変

組織所見

8. 膀胱より取り出された組織です。病理診断名を選び、組織所見を簡単に記せ。



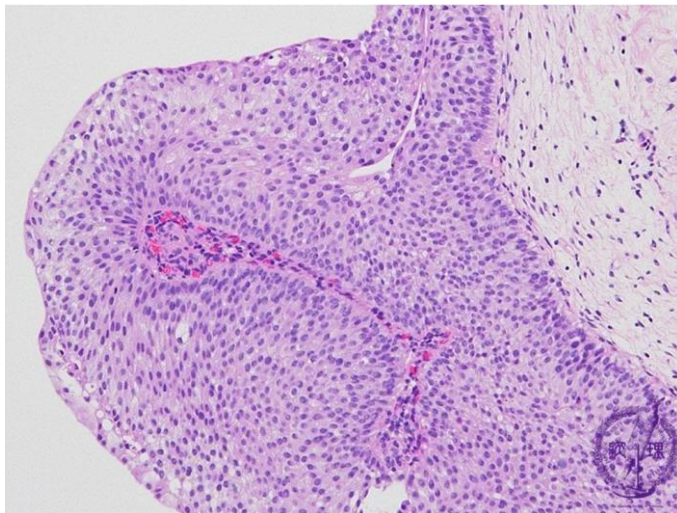

診断名 1 : 移行上皮癌 2 : 乳頭上皮癌 3 : 扁平上皮癌

組織所見

9. 表皮より取り出された組織です。病理診断名を選び、組織所見を簡単に記せ。



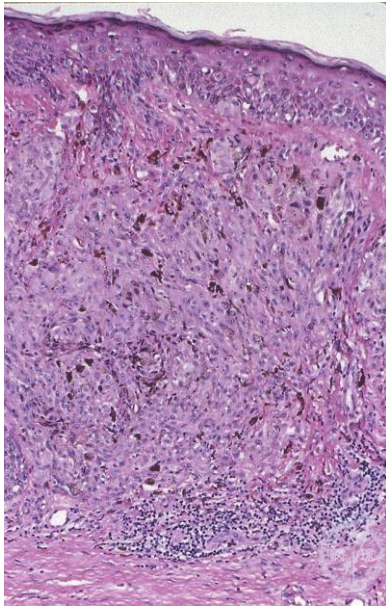

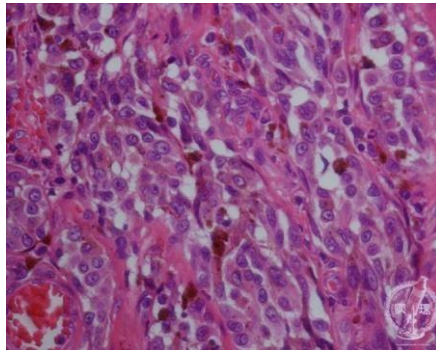

診断名 1：悪性中皮腫 2：悪性黒色腫 3：扁平上皮癌

組織所見

10. 大腿骨より取り出された組織です。病理診断名を選び、組織所見を簡単に記せ。



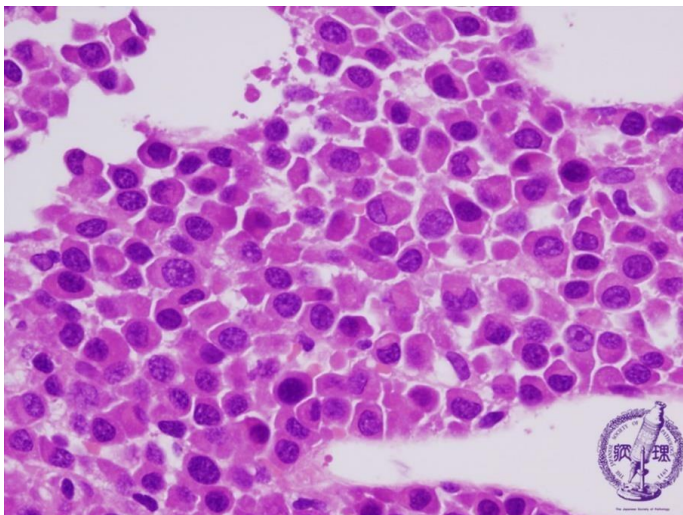

診断名 1：悪性線維組織腫 2：脂肪肉腫 3：骨肉腫 4：軟骨肉腫

5：多発性骨髄腫

組織所見

(個人的分析)

過去問から1問だけ変わったのみ。8番については実習でも見ていないですが、試験直前に印刷した過去問で勉強しているのを先生が覗いて、「この画像も皆さん勉強していそうなので、そのまま出題します」とのことでした。