

2017年度 実習試験 再現

細かい選択肢は覚えてないので、分かる範囲内と、正解と思われるものと、写真を載せておきます。宮崎先生分野に関しては、『はじめの一步の病理学（第2版）、羊土社』を見ておくことをお勧めします。他の写真は、病理コア画像<<http://pathology.or.jp/corepictures2010/menu.html>>、岐大病理学 HP<<https://www1.gifu-u.ac.jp/~patho1/test01.html>>からとりました。岐大病理学 HPには過去（2012年度）分の試験が掲載されているほか、実習で見るとのの写真が掲載されています。試験に関しては更新される可能性もあります。参考にしてください（追記：再試も全くとおなじ問題だったそうです）。

①腎生検組織（Azan-Mallory 染色）を見て、正しいと思われる診断名を選び○で囲み、→で示されている構造体の名称を書け。

診断名：1. 腎痛風 2. ループス腎炎
3. びまん性糸球体腎炎 4. パラコート中毒

5. 糖尿病性腎病

構造物の名称：フィブリンキャップ



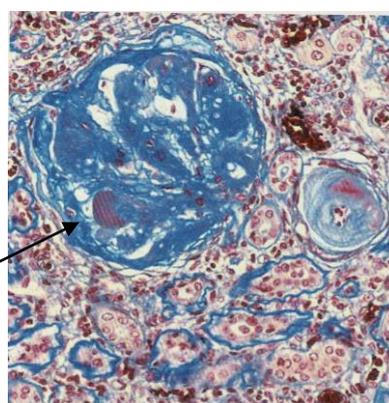

②脳染色（HE 染色）を見て、正しいと思われる診断名を選び○で囲み、→で示されている細胞内構造体の名称を書け。

診断名：1. 神経膠細胞腫 2. アルツハイマー病

3. ウィルソン病 4. パラコート中毒

5. ゴーシェ病

構造物の名称：老人斑



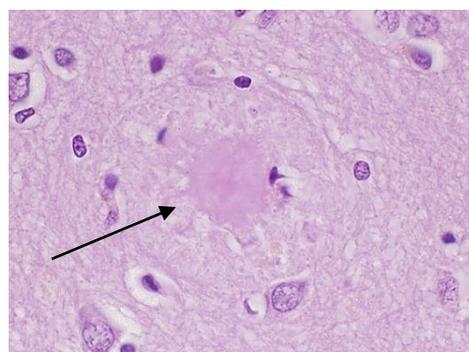

③骨格筋（HE 染色）を見て、正しいと思われる診断名を選び○で囲み、→で示されている白く抜けているところの物質の名称を書け。

診断名：糖原病

物質：グリコーゲン

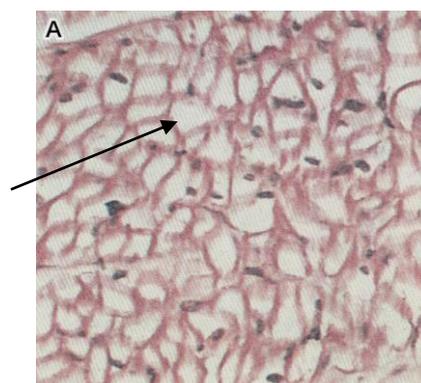

④肺病変組織（HE 染色弱拡大&強拡大）を見て、正しいと思われる診断名を選び○で囲み、組織所見を記せ。



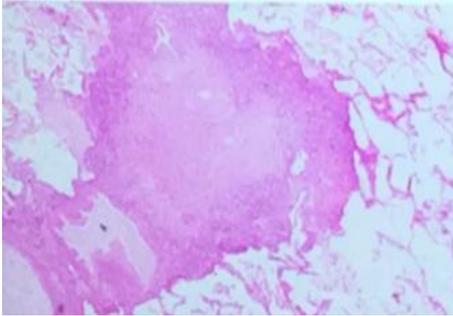

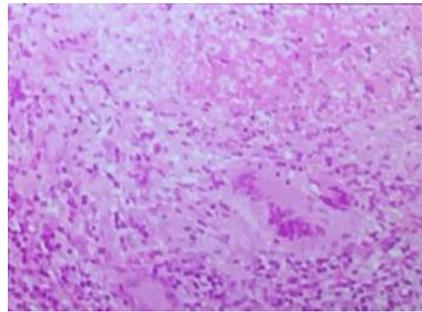

診断名：1. 肺腺癌 2. 肺扁平上皮癌 3. 細菌性気管支肺炎 4. 高安病 5. 肺結核
組織所見：

⑥大腸病変組織（HE 染色弱拡大&強拡大）です。病理組織診断名を選び、組織所見を記せ。



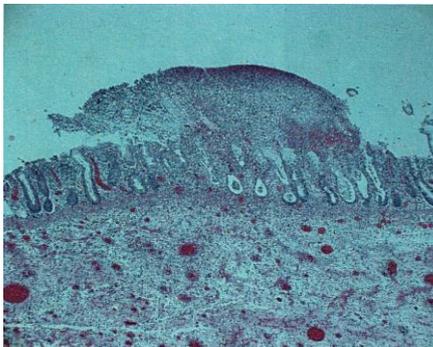

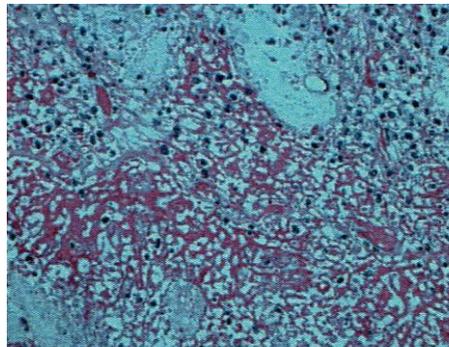

診断名：1. 偽膜性腸炎 2. 腸結核 3. 虚血性腸炎 4. 大腸癌 5. クロウン病
組織所見；

⑥肝臓組織（HE 染色）を見て、正しいと思われる診断名を選び○で囲み、組織見を記せ。



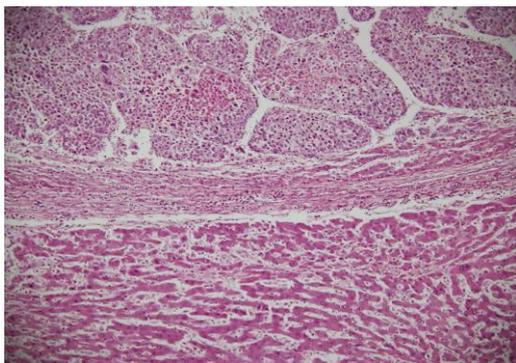

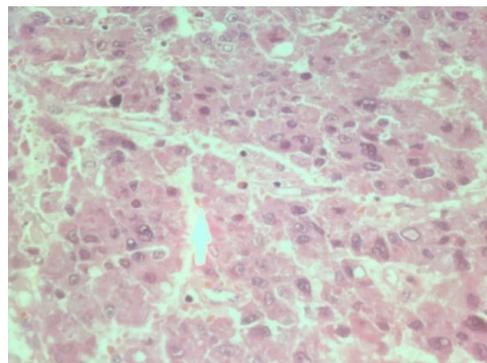

診断名： 肝細胞がん
組織所見：

⑦甲状腺組織より摘出された組織です。病理診断名を選び○で囲み、組織所見を簡単に記せ。

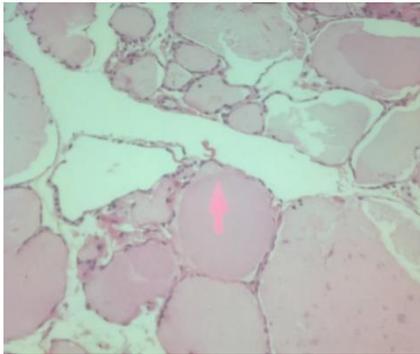

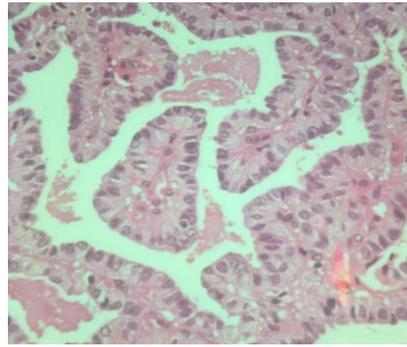

※腫瘍部分の弱拡大もあります（むしろそっちがメイン）

診断名：1. 移行上皮癌 2. 濾胞腺癌 3. 濾胞腺 4. 乳頭癌 5. 多型腺腫 6. 小細胞癌

組織所見：

⑧肺より摘出された組織です。病理診断名を選び○で囲み、組織所見を簡単に記せ。

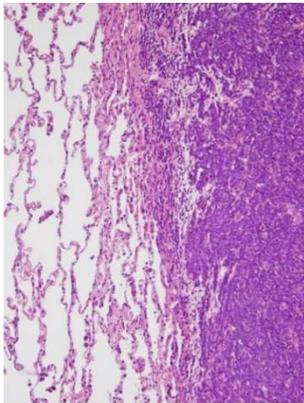

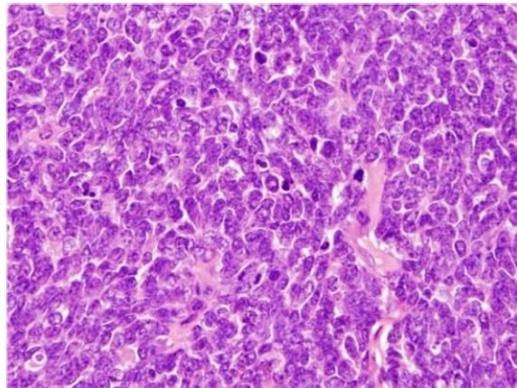

診断名：1. 移行上皮癌 2. 扁平上皮癌 3. 大細胞癌

4. 低分化腺癌 5. 細気管支肺胞上皮癌 6. 小細胞癌

組織所見；肺胞組織に隣接して核/細胞質比の高度な小型細胞が浸潤性に増殖している。核クロマチンの著名な増加を伴う。核分裂像が目立つ。

⑨骨盤内から摘出された組織です。病理診断名を選び○で囲み、組織所見を簡単に記せ。



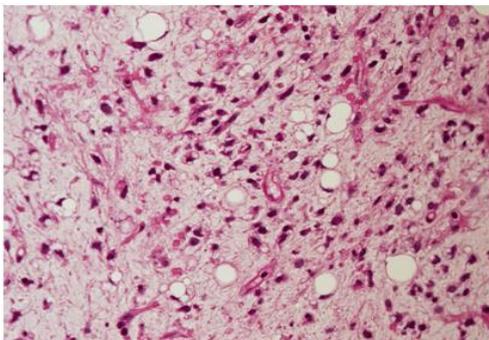

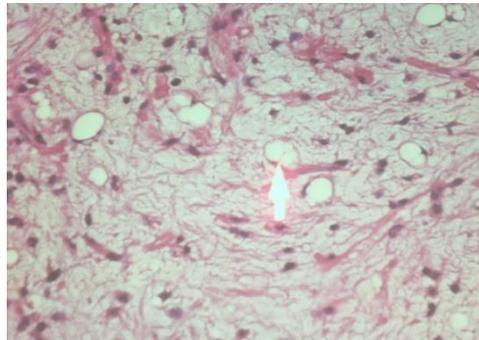

診断名：1. 悪性黒色腫 2. 扁平上皮癌 3. 悪性線維腫

4. 脂肪腫 5. 多型腺腫 6. 脂肪内腫

組織所見；粘膜状基質を背景に紡錘形異型細胞が増殖している。

少量の脂肪空胞を伴っている。毛細血管の増生を伴っている。

⑩骨髄から摘出された組織です。病理名を選び○で囲み、組織所見を簡単に記せ。



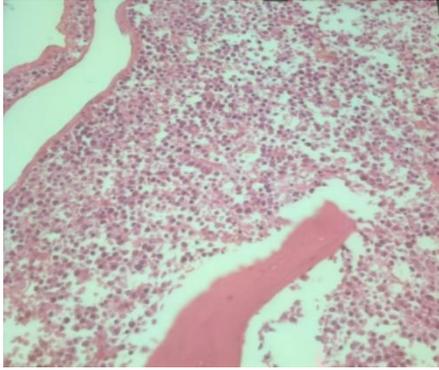

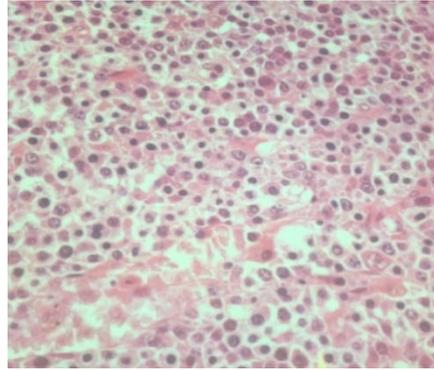

診断名：多発性骨髄腫

組織所見：