2010 年度 医学科 病理組織実習試験解答

①この病理組織の病理診断名を選び○で囲み、組織所見を簡単に記せ。



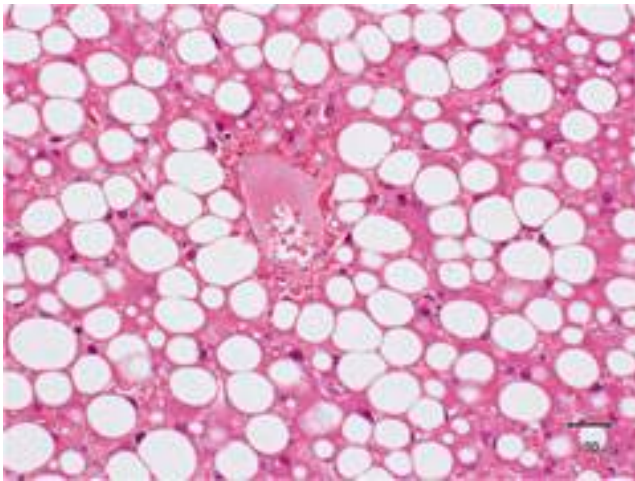

診断名：

- ① 脂肪肝 2. 脂肪腫 3. 糖原病
4. 自己免疫性肝炎 5. アルコール性肝硬変 6. 脂肪肉腫

組織所見：

肝小葉中心性に肝細胞内に脂肪沈着を認める。
小葉辺縁部の肝細胞には脂肪沈着は軽度である。

②この病理組織の病態に適する臨床診断名を選び○で囲み、組織所見を簡単に記せ。



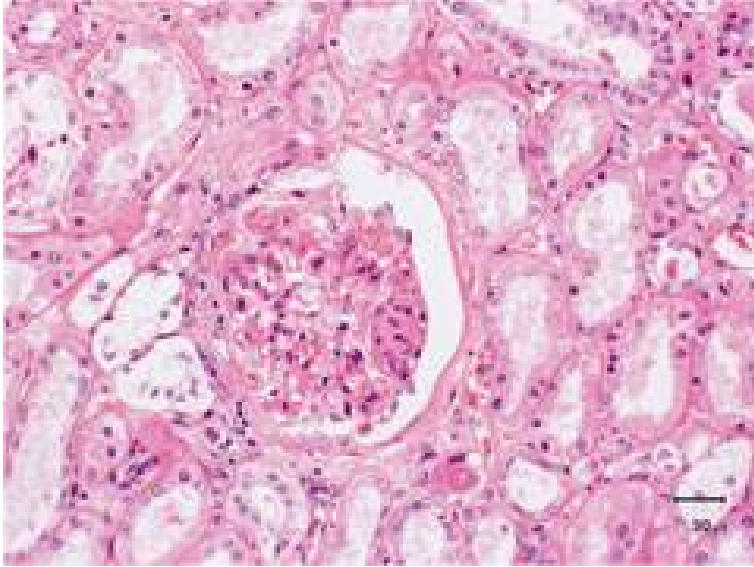

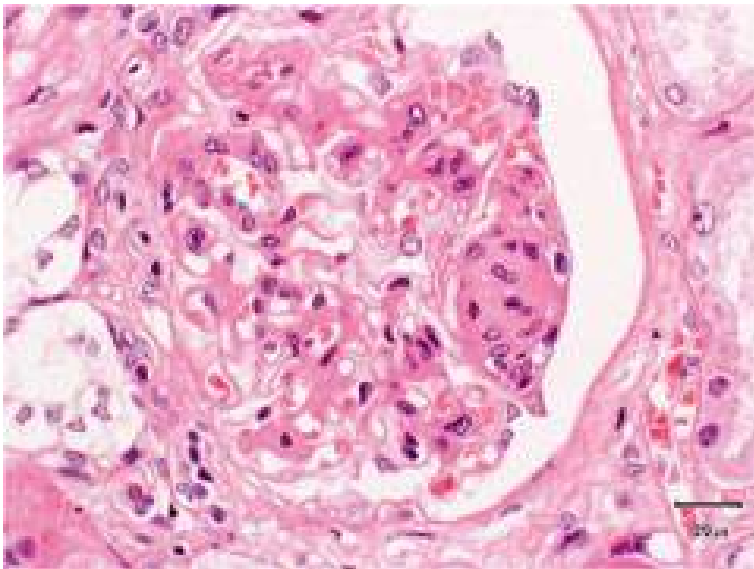

診断名：

1. 腎癌 2. 糖原病 3. 慢性腎炎
4. 急性糸球体腎炎 ⑤ 糖尿病 6. 高血圧症

組織所見：

腎糸球体内に結節性病変を認める。
メサンギウム基質の増加、糸球体基底膜の肥厚を伴っている。

③大腿骨より摘出された組織です。病理診断名を選び○で囲み、組織所見を簡単に記せ。



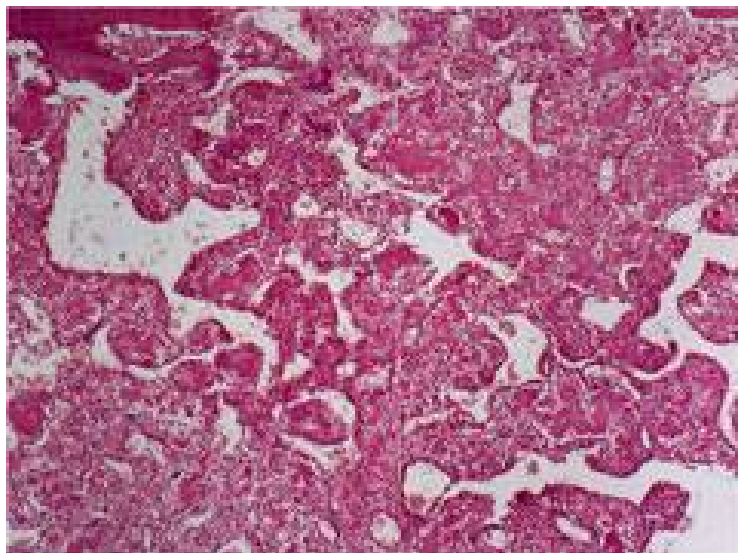

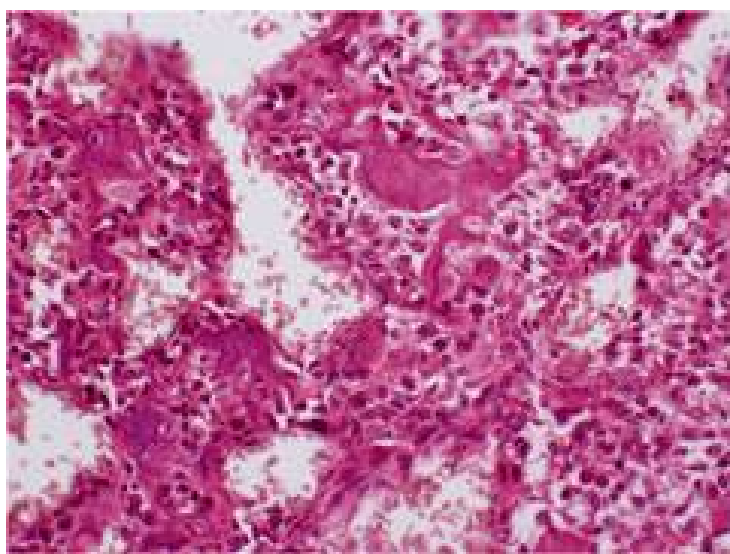

診断名：

1. エナメル上皮腫 2. 多型腺腫 3. 悪性線維性組織球腫
4. 脂肪肉腫 ⑤ 骨肉腫 6. 軟骨肉腫

組織所見：

高度の核異型を有する骨芽細胞が骨組織を破壊しながら増殖すると同時に類骨を産生している。

核分裂像を認める。

④膀胱より摘出された組織です。病理診断名を選び○で囲み、組織所見を簡単に記せ。



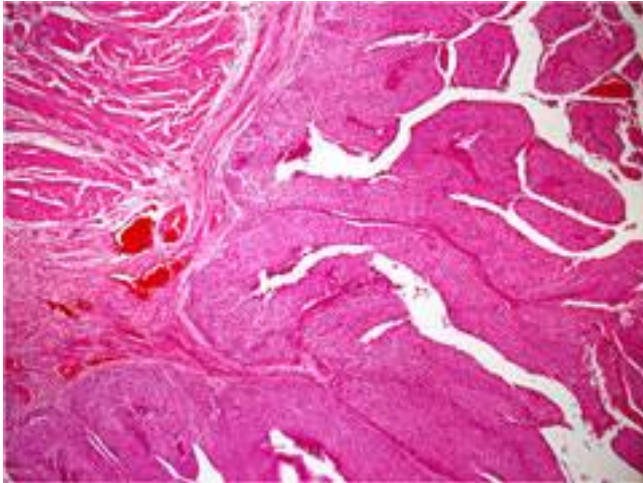

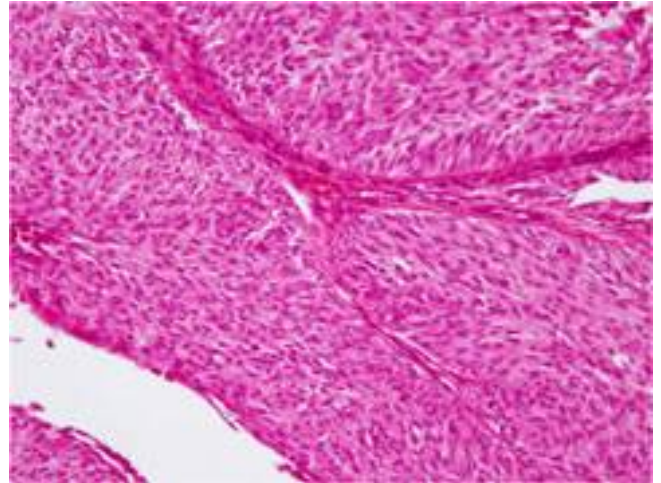

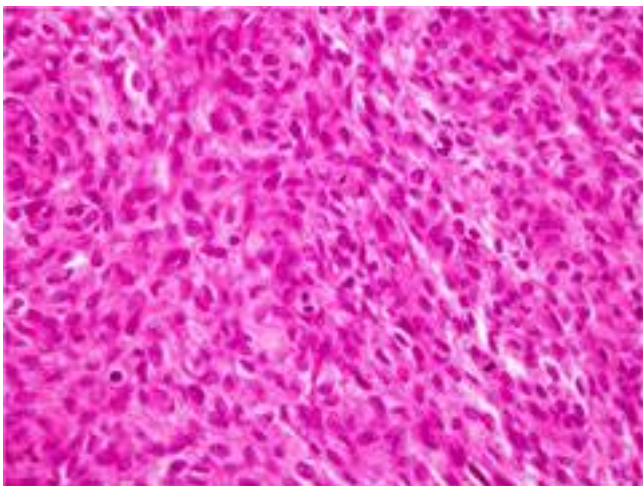

診断名：

1. エナメル上皮腫 2. 扁平上皮癌 ③ 尿路(移行)上皮癌
4. 扁平上皮乳頭種 5. 乳頭腺癌 6. 尿路(移行)上皮乳頭腫

組織所見：

多層化した尿路上皮(移行上皮)が乳頭状に増殖している。
強拡大にて核分裂像を認める。

⑤大腸より摘出された組織です。病理診断名を選び○で囲み、組織所見を簡単に記せ。



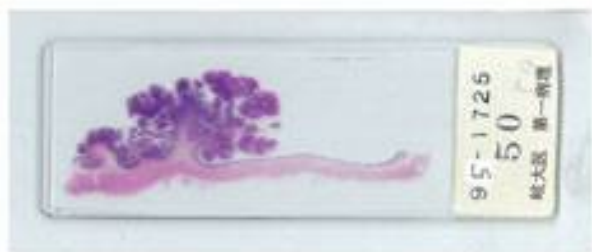

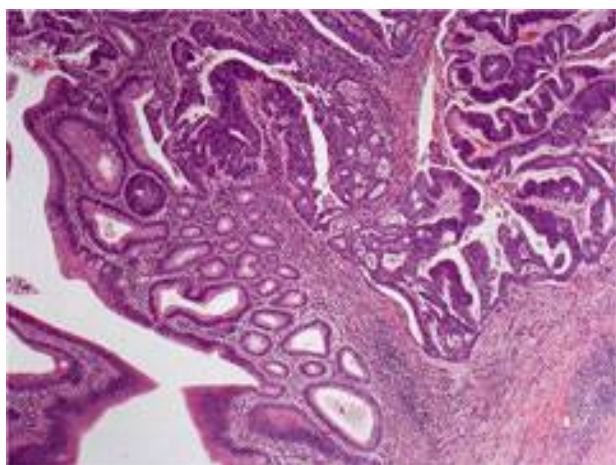

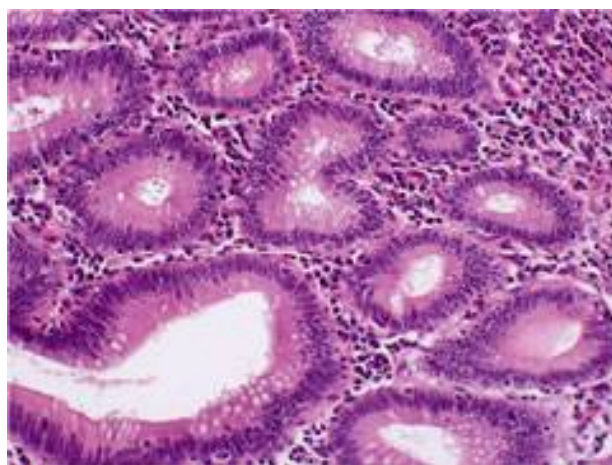

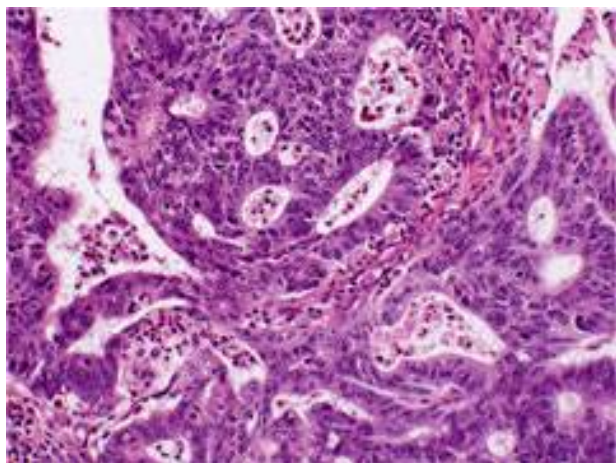

診断名：

1. 移行上皮癌
2. 多型腺腫
- ③ 腺腫内癌
4. 低分化腺癌
5. 管状腺腫
6. 大細胞癌

組織所見：

大腸粘膜に管状腺腫の polyp を認め、腺腫内に異形の目立つ管状腺癌の成分を認める。

⑥肺より摘出された組織です。病理診断名を選び○で囲み、組織所見を簡単に記せ。



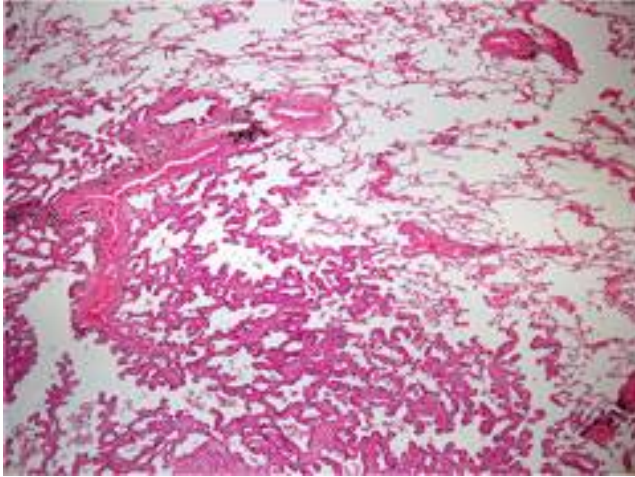

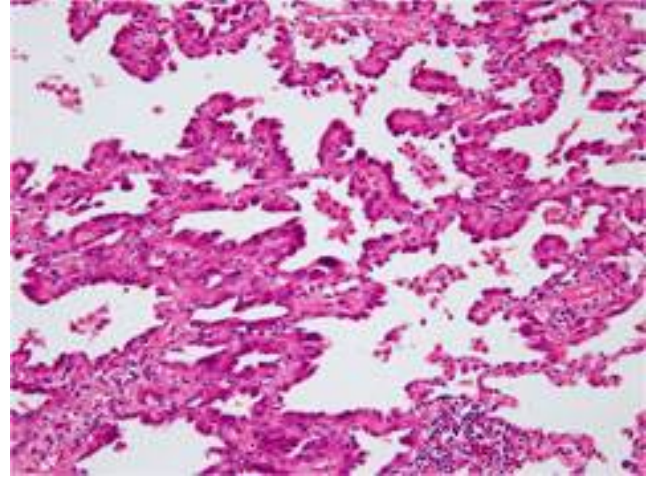

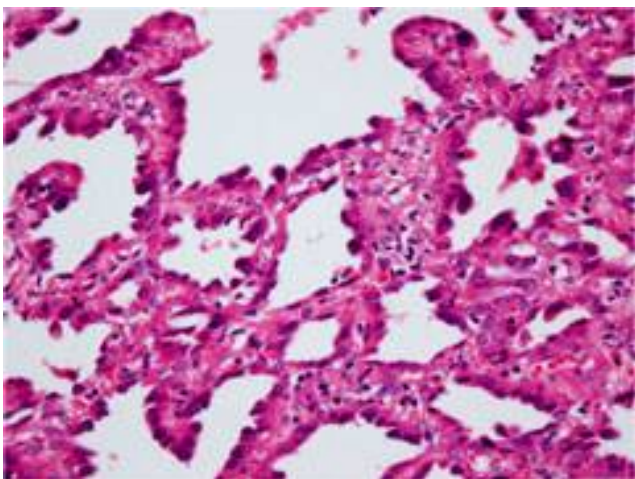

診断名：

1. 移行上皮癌 2. 扁平上皮癌 3. 大細胞癌
4. 低分化腺癌 ⑤ 細気管支肺胞上皮癌 6. 小細胞癌

組織所見：

肺胞上皮を置換するように増殖する高分化腺癌を認める。
核/細胞質比は周囲の肺胞上皮に比べると高くなっている。
核クロマチンの増加を伴う。核分裂像はまれである。